



Frakturversorgung, rechter Unterschenkel



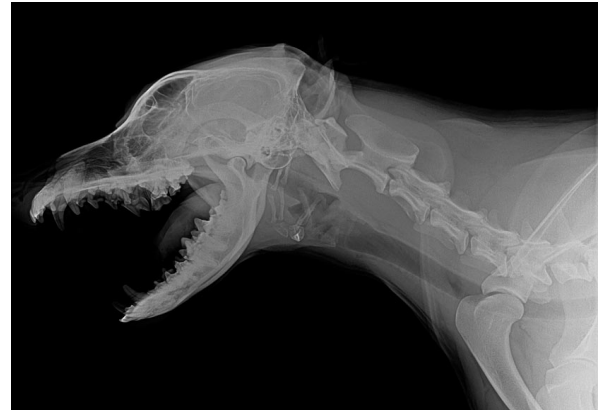

Schädel und Halswirbelsäule, seitlich



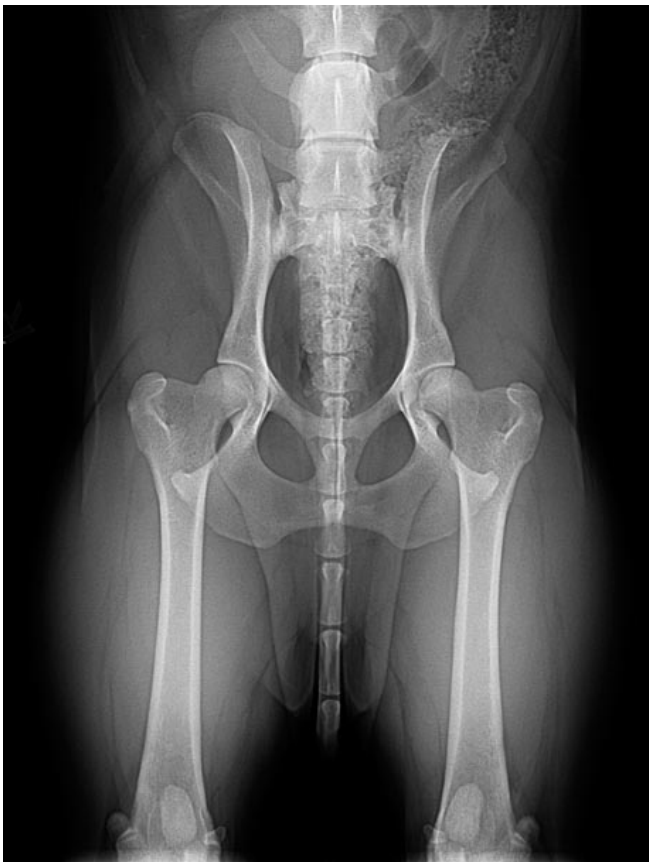

HD-Aufnahme, Becken



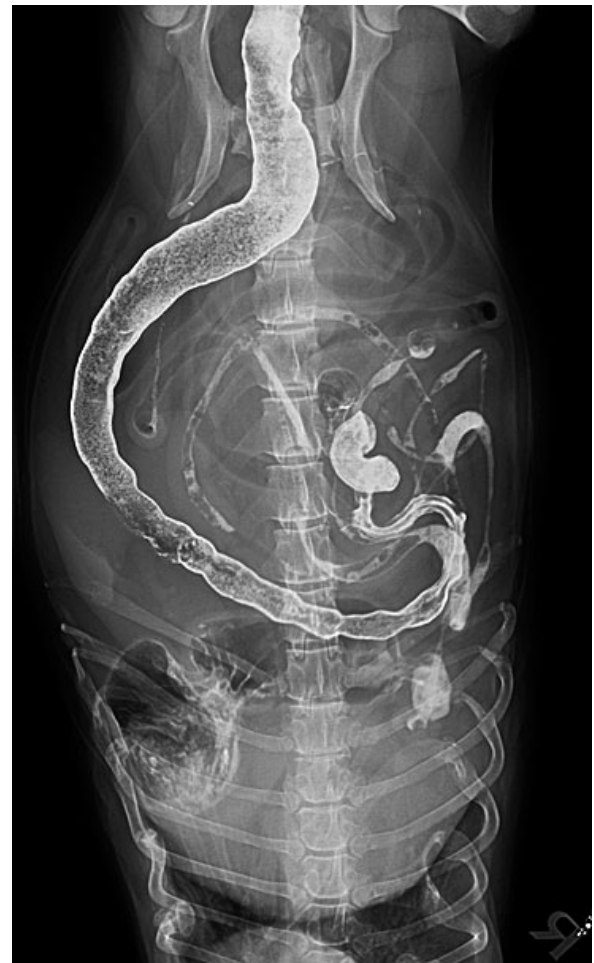

Kontrastmittelaufnahme, Abdomen